ОБЩИНСКИ СЪВЕТ ПРИМОРСКО

8180, гр. Приморско, община Приморско, ул. "Трети март" №56, тел. 0550/3 36 51

e-mail.: Primorsko_obsavet@abv.bg

ДО ОБЩИНСКИ СЪВЕТ
ПРИМОРСКО



ПРЕДЛОЖЕНИЕ

от Пеньо Пеев – Председател на Постоянна комисия по образование, култура, вероизповедание, младежки дейности, спорт, здравеопазване и социална политика към Общински съвет - Приморско относно отпускане на финансова помощ за лечение на Мария Цвяткова Иванова от гр. Приморско

УВАЖАЕМИ КОЛЕГИ ОБЩИНСКИ СЪВЕТНИЦИ,

Мария Цвяткова Иванова на 30 години от гр. Приморско е със заключение от МДЛ Ту церебри рег. фронталис декстра; разпространен тъканен едем; мас-ефект; оклузивна бивентрикуларна хидроцефалия. Представено е заключение и др. документи. Предстои извършване на операция и последващо лечение.

Предвид гореизложеното, Ви предлагам да вземем следното Решение:

На основание чл. 21, ал. 1, т. 8 и т. 23 от ЗМСМА и Решение №375 от 30.01.2018г. на Общински съвет – Приморско за приемане на бюджета на община Приморско за 2018г., Общински съвет-Приморско

РЕШИ:

Дава съгласие за отпускане на финансова помощ за лечение на Мария Цвяткова Иванова, родена на 24.03.1988г. от гр. Приморско, ул. "Тракия" №10 в размер на 2000/две хиляди/лева.

С уважение: 

Пеньо Пеев – Председател на ПКОКВМДСЗСП
към Общински съвет-Приморско



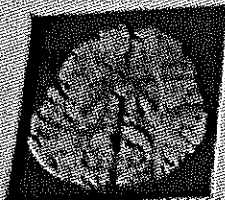

МЕДИКО - ДИАГНОСТИЧНА ЛАБОРАТОРИЯ
ПО ОБРАЗНА ДИАГНОСТИКА
„МДЛ - РУСЕВ“ ЕООД - гр. БУРГАС

гр. Бургас, бул. „Демокрация“ № 94, strada на ДКЦ II Бургас, ет. I, тел./факс: 056/ 866 452, 0887/ 929 539

Номер на изследване:

04 605 - декември 13 / 2018 г.

Пациент:

ИВАНОВА, Мария Цвяткова

Филиал: „ССТ“ гр. Бургас и общински център

24 / 03 / 1988 г.

Вид на изследване:

Изследване:

КТ на интракраниални структури NCSpCT

DLP 683 mGy*cm

Резултат:

- арахноидни пространства и мозъчни цистерни – заличени
- супратенториално, фронтално, е изобразена интрааксиална маса – д. 65 мм. в аксиален аспект; масата ангажира основно десния фронтален дял, но проминира и левостранно парасagitално; индуциран е разпространен в двете церебрални хемисфери по конвекситета тъканен едем
- вентрикулната система е компримирана, като десния фронтален рог субфалксово дислоциран, а двете цела медия и темпоралните рогове на странични мозъчни стомахчета са силно дилатирани; трети вентрикул, акведукт и четвърти вентрикул – видимо неразширени
- петро-мастоидни структури – нормални
- не се установяват травматични изменения в структурата на костите, формиращи черепните основа и купол

Заключение:

Ту церебри рег. фронталис декстра; разпространен тъканен едем; мас-ефект; оклузивна бивентрикулна хидроцефалия

Д-р Румен Н. Грънчаров

при контролен преглед представяйте настоящото изследване
представените върху CD образи са неразделна част от изследването